

DEPISTAGE RADIOGRAPHIQUE DE LA DYSPLASIE COXO-FEMORALE

NOM : L'KYOKO OF NEKO-KEN

RACE SHIBA INU

N° identification : **250269606492960**

SEXE : Femelle Date de naissance : 04/10/2015 N° L.O.F. :

Vétérinaire : Dr. FERLAT 81430 Date de prise du cliché : 11/05/2017

n° Ordre : 17858 Attestation certifiant la conformité de l'identification : OUI

Identification dans l'émulsion : OUI	Identification complète du cliché : OUI
Radiographie latéralisée : OUI	Parallélisme entre fémurs : OUI
Extension et symétrie du bassin : OUI	Parallélisme fémurs – rachis : OUI
Rotules visibles : OUI	Rotules en position médiane : OUI

Etat du chien lors de la prise du cliché : Anesthésie générale

LECTURE DU CLICHE

RAPPORTS ARTICULAIRES D G

Bonne coaptation	X	X
Coaptation imparfaite		
Pincement de l'interligne		
Sub-luxation		
Luxation		

ACETABULUM

Normal	X	X
Insuffisance de profondeur		
Evasé		
Aplati		
Comblé		

Rebord acétabulaire crânial enserrant		
Rebord acétabulaire crânial non enserrant	X	X
Rebord acétabulaire crânial ouvert		

Ostéophytose du rebord acétabulaire crânial
Ostéophytose du rebord acétabulaire caudal

TETE ET COL FEMORAUX D G

Forme et volume normaux	X	X
Microcéphalie		
Tête irrégulière		
Tête triangulaire ou aplatie		

Ostéophytose céphalique

ostéophytose du col fémoral

MESURE DE L'ANGLE DE NORBERG-OLSSON

Angle supérieur ou égal à 105°	X	X
Angle compris entre 100° et 105°		
Angle inférieur à 100°		
Angle inférieur à 90°		

RESULTAT DE L'EXAMEN

	D	G
A = Aucun signe de dysplasie coxo-fémorale	X	X
B = Etat sensiblement normal		
C = Dysplasie coxo-fémorale légère		
D = Dysplasie coxo-fémorale moyenne		
E = Dysplasie coxo-fémorale sévère		

OBSERVATIONS

**AUCUN SIGNE DE DYSPLASIE
COXO-FEMORALE A DROITE
ET A GAUCHE**

St-Genis-Laval, le 31 mai 2017


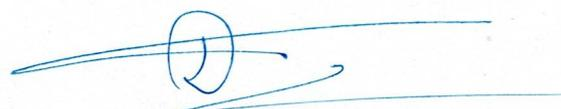

Professeur Didier FAU
Docteur-Vétérinaire - n° Ordre : 13059

Cotation correspondant à la plus mauvaise hanche

A